

Doigts de Vétérinaire



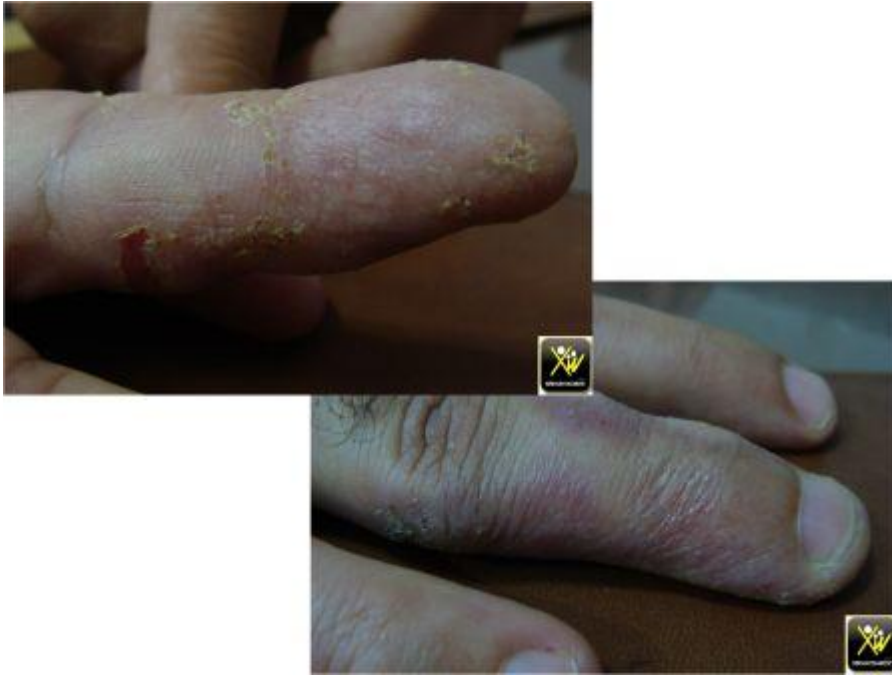

Ce vétérinaire présente depuis plus de deux ans cette lésion des doigts qui s'étend très lentement sans adénopathie ni autres signes associés, à quoi vous pensez?

Conduite pratique (Solution)

Conduite pratique (Solution)

Tuberculose cutanée

la confirmation est histo-bactériologique, et le traitement est spécifique selon le schéma national.

