

Desquamation unilatérale.

palmaire

Cet homme consulte pour Desquamation palmaire unilatérale.



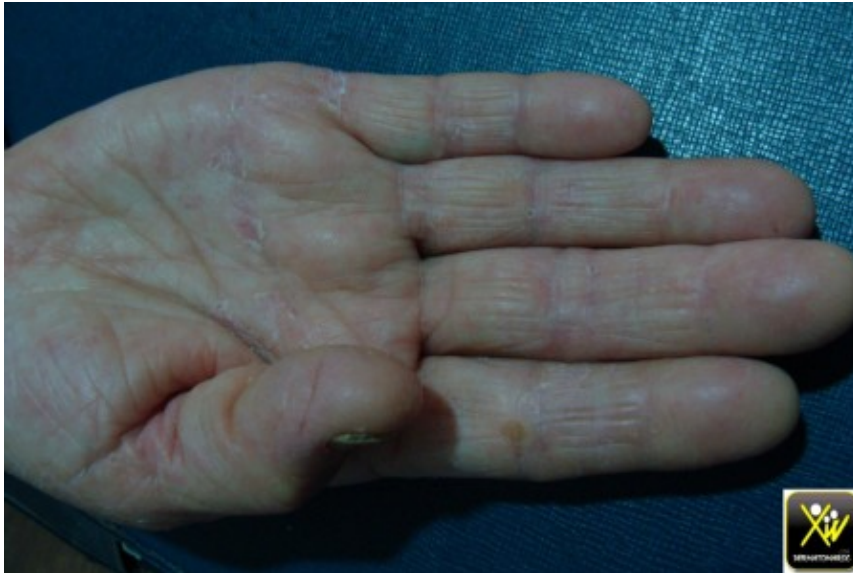

Desquamation palmaire unilatérale.

A quoi vous pensez? et que faire?

Conduite pratique (solution)

Conduite pratique (solution)

Keratodermie mycosique.

Rechercher un foyer dermatophytique.

Dans ce cas c'est une onychomycose associée.



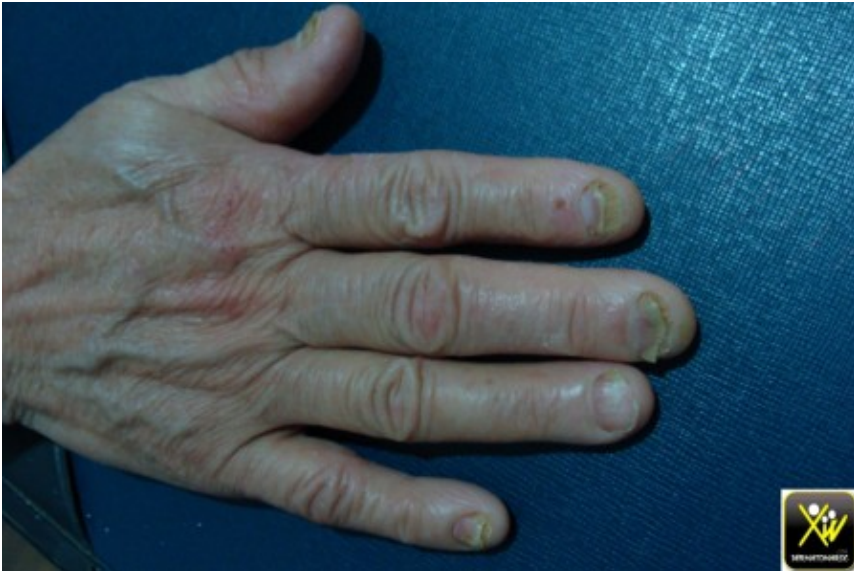

Onychomycose et Desquamation palmaire unilatérale.