

Dermatomaroc N3- 13

Dermatomaroc met en ligne un numéro spécial MAIN EN DERMATOLOGIE 1ère partie.



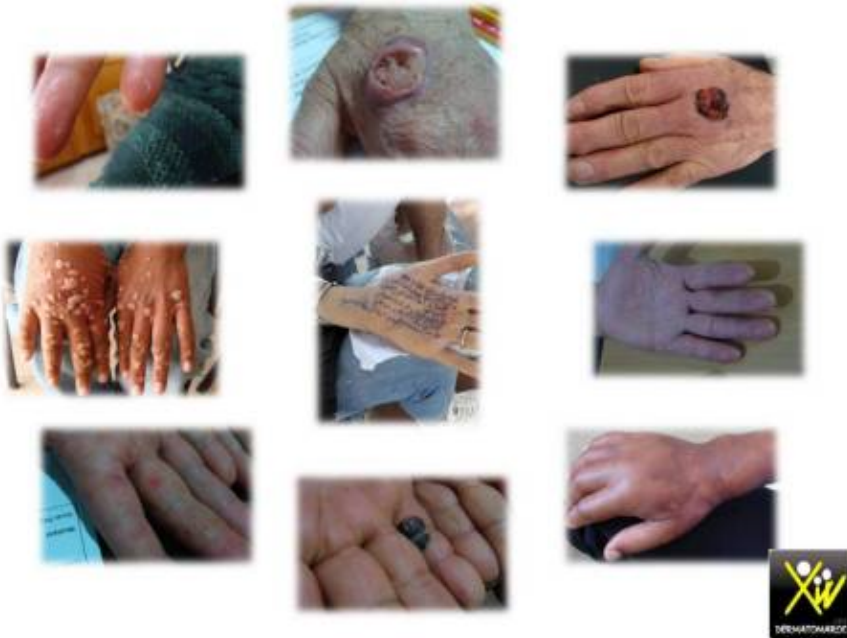

Dermatomaroc N3- 13

Dans la vie, la main peut caresser ou torturer, donner ou prendre, libérer ou emprisonner...

En dermatologie, la main peut cacher ou divulguer des pathologies cutanées ou systémiques qu'il faut savoir rechercher en décryptant les lésions élémentaires qui s'y trouvent.

Cette nouvelle mise à jour met en ligne 8 nouveaux cas de pratique courante qu'il ne faut pas rater, et un cas qui attend vos **propositions diagnostics**.

Un **ruissellement** handicapant des mains.

Une **raideur** des mains suite à un effort manuel inhabituel.

Une **keratodermie unilatérale** de la main.

Des **brûlures à répétition** de la main.

Un érythème inter phalangien avec altération de l'état général.

Deux tumeurs, la 1ère est bourgeonnante et la 2ème est d'évolution rapide.

Dr Douieb AK, dermatologue, webmaster.

Dernière mise a jour le 21-01-2020

Bonne Lecture en compagnie de [Dermatomaroc](#).