

Dermatomaroc N2- 13

Les dermatoses génitales masculines sont le sujet de cette 2ème mise à jour de Dermatomaroc.



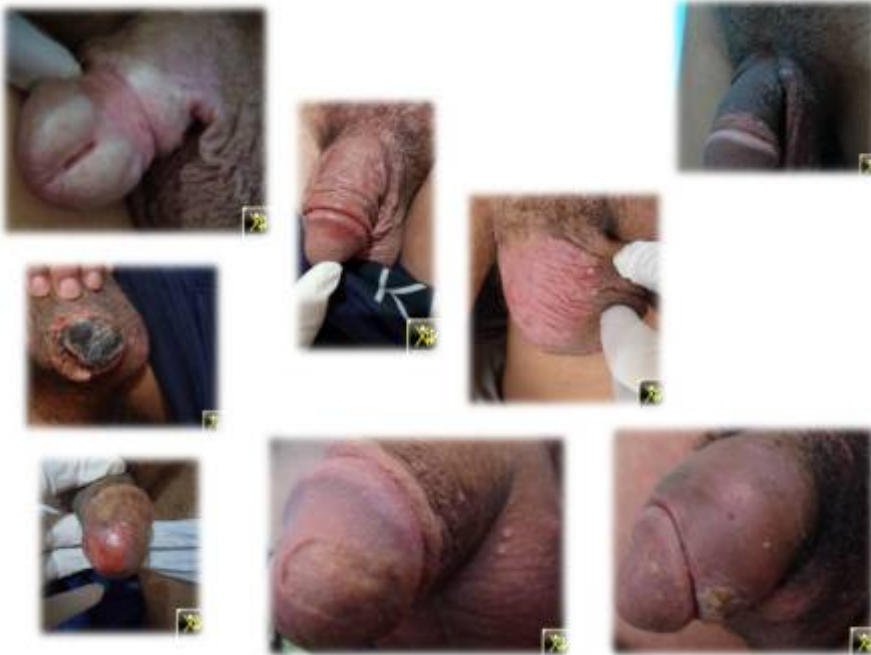

Vous y

découvrirez:

- Une infection bactérienne grave.
- Deux plaques: l'une est rouge alors que la seconde est blanchâtre.
- Deux ulcérations génitales assez fréquentes: la 1ère est superficielle alors que la 2de est profonde.
- Deux infections virales: l'une est hyperalgique alors que la 2ème est asymptomatique mais peut cacher une autre IST.
- Une dermatose suintante post rapport sexuel avec préservatif.

Dr Douieb AK, dermatologue, webmaster.

Dernière mise à jour le 10-12-2019

Bonne Lecture en compagnie de [Dermatomaroc](#).

