

Dermatomaroc N 3- 11 ans.

Chers tous, La 3eme mise a jour de dermatomaroc propose les



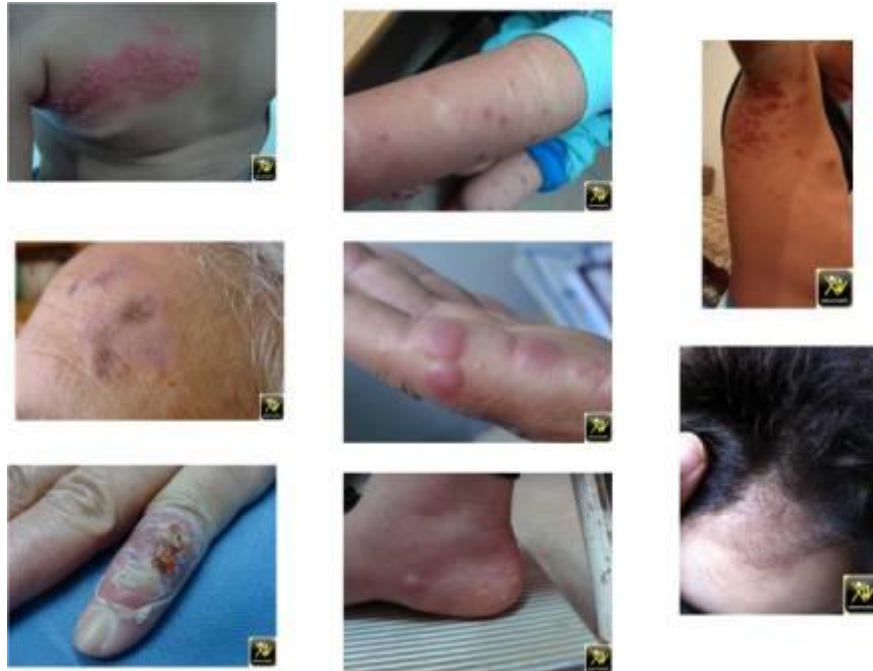

cas suivants:

Trois cas de dermatologie pédiatrique, le 1er est **douloureux**, le 2d est **contagieux** alors que le 3e est une **surprise**.

Une **triade** a ne pas rater.

Une **dermatose fébrile résistante** aux antibiotiques et qui peut être paraneoplasique.

Des **papules plantaires** asymptomatiques.

Deux cas de pathologie **infectieuse**.

Dernire mise a jour le 24-1-2018

Bonne navigation en compagnie de [Dermatomaroc](#).

Dr Douieb AK, dermatologue, webmaster.