

[Dermatomaroc 9e update – 10y.](#)

Dermatomaroc vous souhaite une joyeuse annee 1439

et met en ligne la 9eme mise a jour

Vous y trouverez



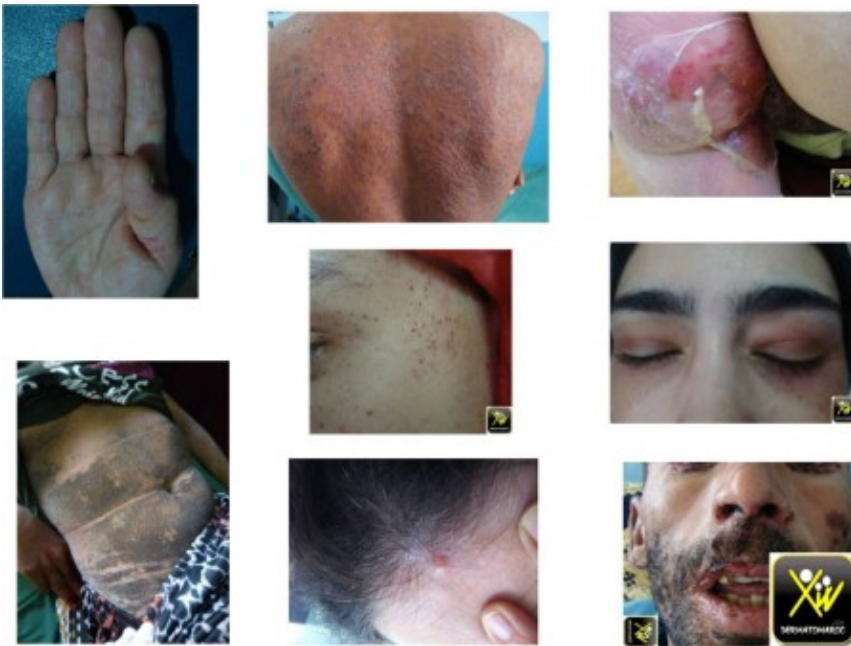

9eme update- 10y

Deux dermatoses secondaires a l'automédication: [la premiere](#) peut emporter le patient, [la seconde](#) le rendant en incapacité transitoire.

Deux dermatoses papuleuses: l'une associée a une [dyspnee](#) l'autre est [caracteristique des peaux pigmentee](#)

Deux dermatoses a ne pas rater: l'une diagnostiquée [par l'interrogatoire](#), l'autre par la recherche du [foyer en cause](#),

Deux dermatoses graves totalement opposées : la premiere est [écailleuse](#) alors que la seconde est en linge [mouillée](#).

Derniere mise a jour le 24-09-2017

Bonne navigation en compagnie de Dermatomaroc.

Dr Douieb AK, dermatologue, webmaster.