

Décollement cutané fébrile.

Cette femme fatiguée, fébrile, présente un Décollement cutané étendu.



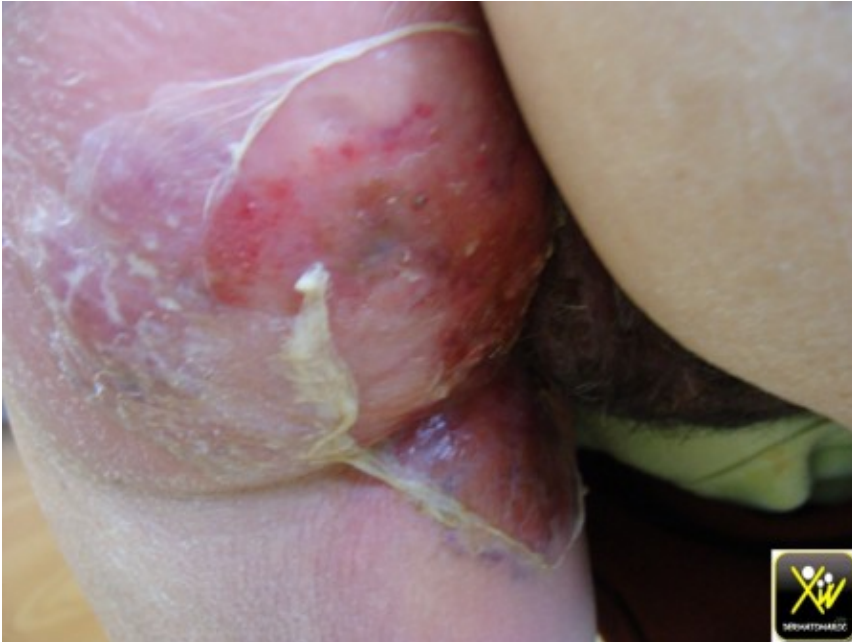

Décollement cutané fébrile.



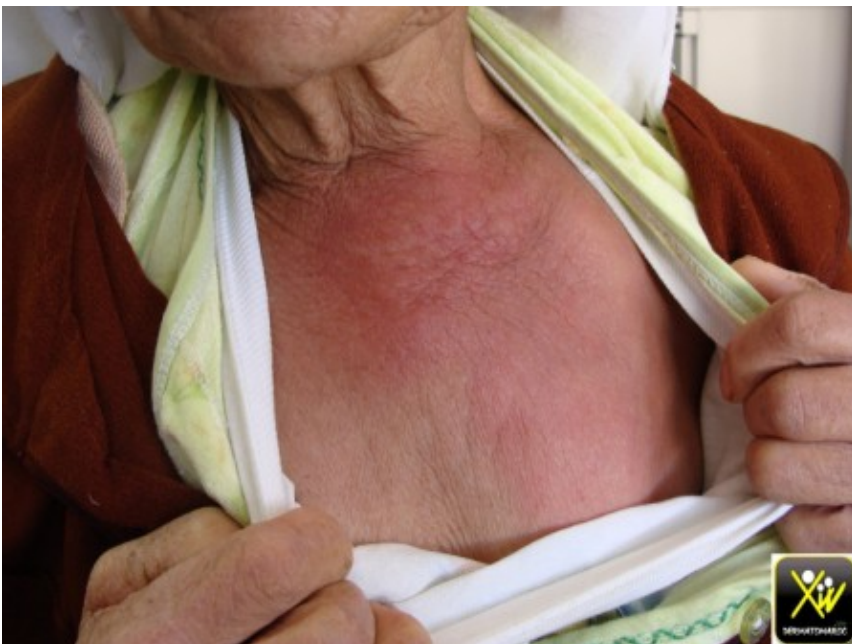

Décollement cutané fébrile.

A quoi vous pensez?

Conduite pratique (solution)

Conduite pratique (solution)

SSSS

Staphylococcal scalded skin syndrome

Lyell staphylococcique