

Cratère du dos de la main d'évolution rapide.

Cet homme consulte pour l'apparition et l'évolution rapide d'un cratère du dos de la main.



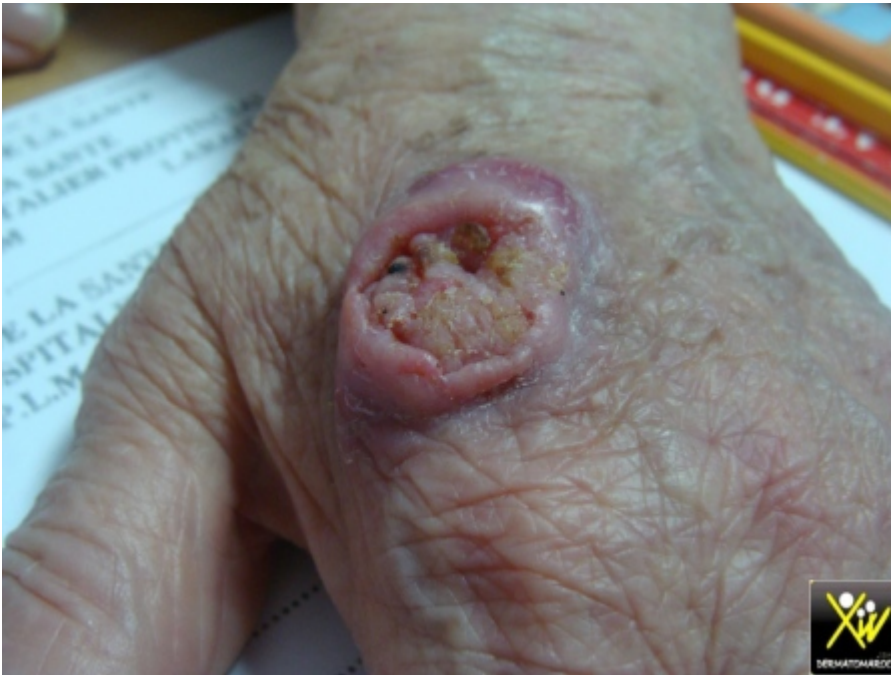

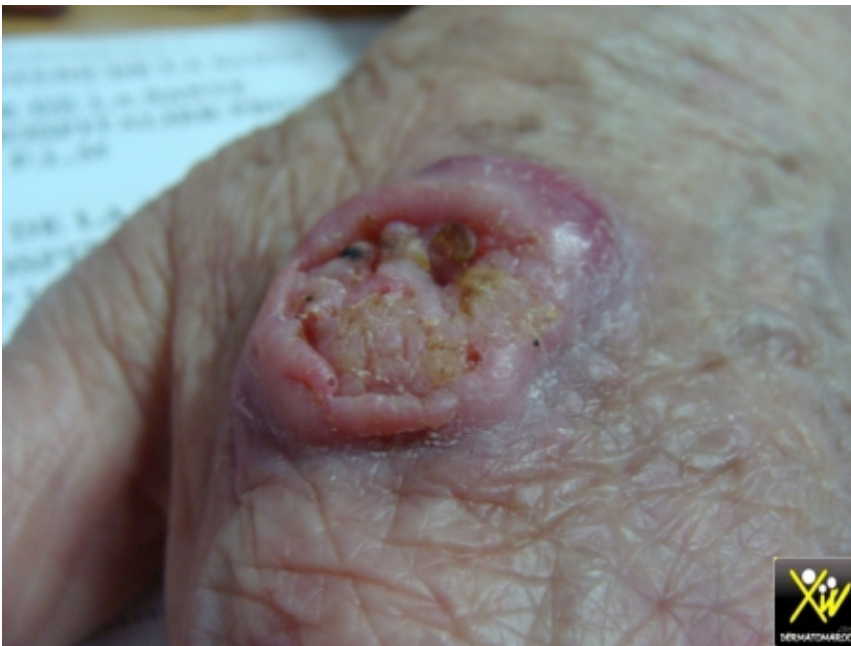

Cratère du dos de la main.

Quel est le diagnostic le plus probable? Quelle conduite adopter?

Conduite pratique (solution).

Conduite pratique (solution).

Keratoacanthome.

Il est sage de pratiquer une biopsie pour éliminer un esc à l'anapath, surtout si cette lésion tarde à disparaître.