

# Covid 19 et dermatoses graves.

Toutes les dermatoses graves sont ou reportées ou traitées aveuglement, sans bilan ni confirmation ni chance de surveillance et de contrôle si elles ont la chance d'être reçu par un confrère dermatologue.



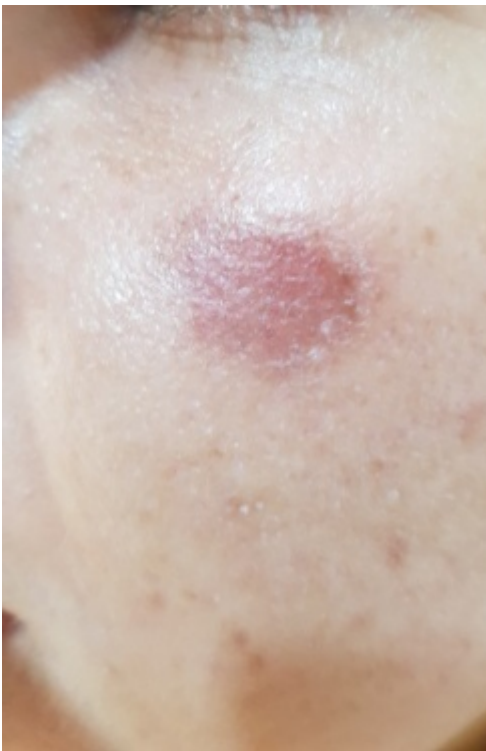

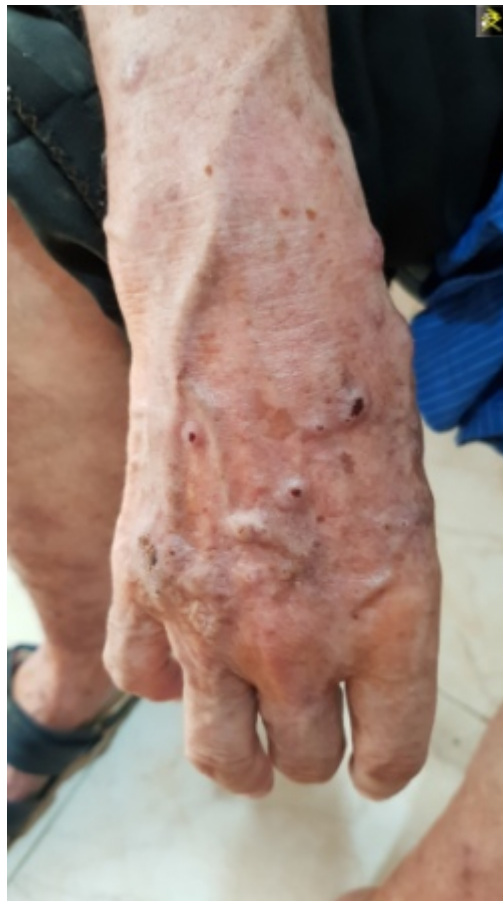

Candidose diffuse chez un jeune homme:



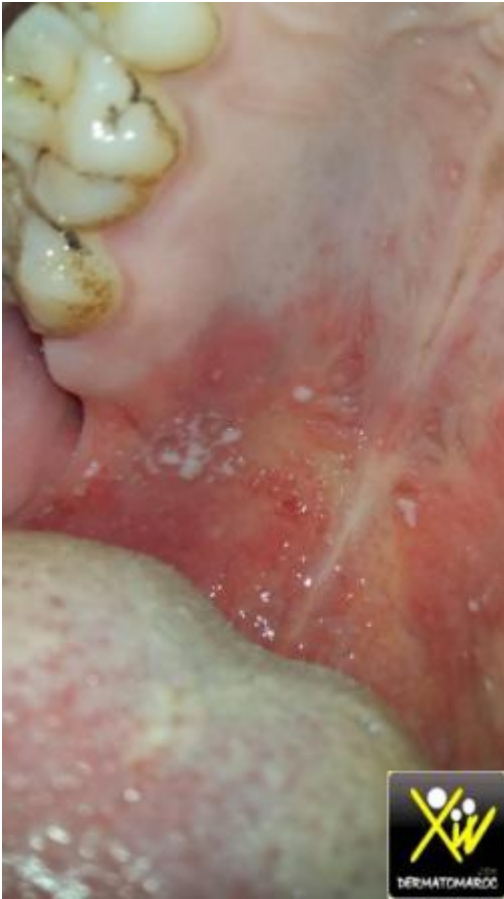

Dermatose bulleuse:



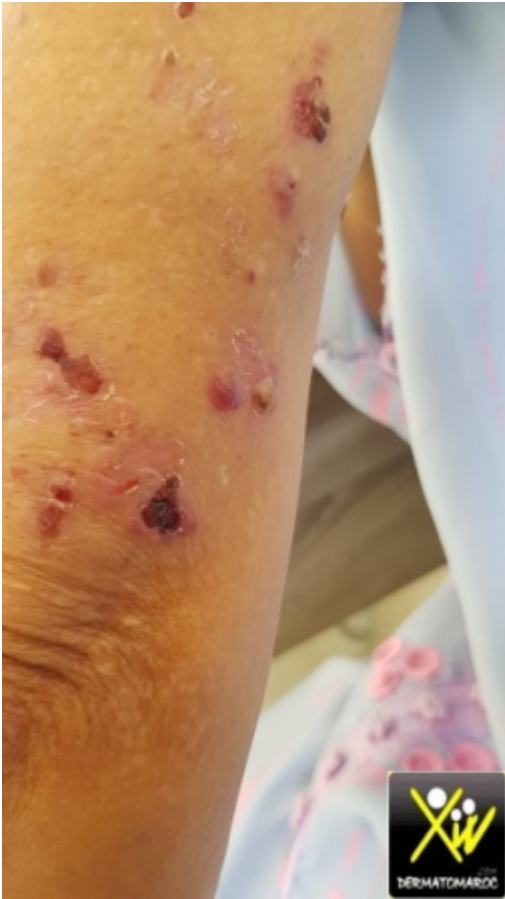

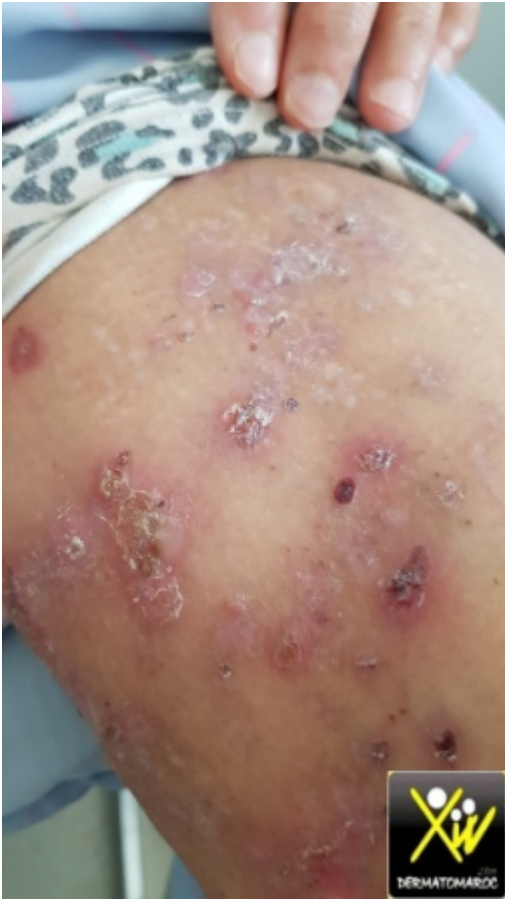

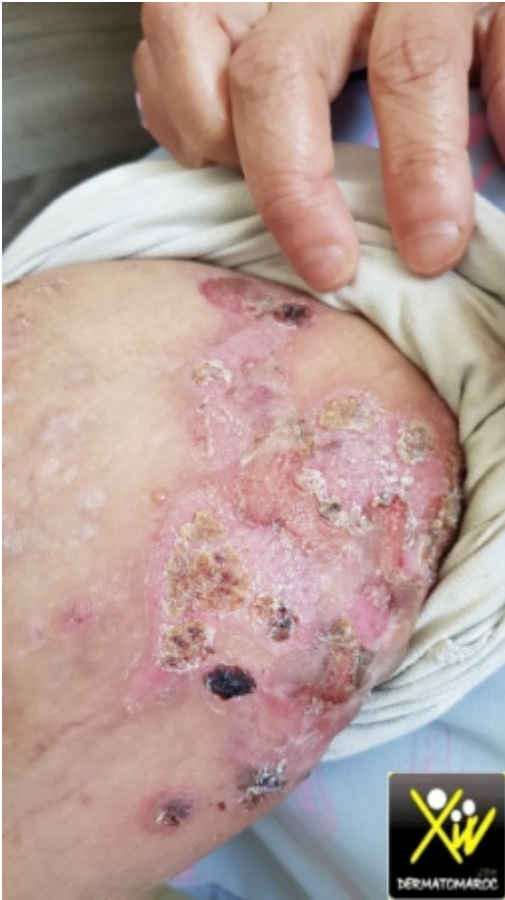

Érysipèle grave pouvant évoluer vers une fasciite nécrosante par prise d'AINS:



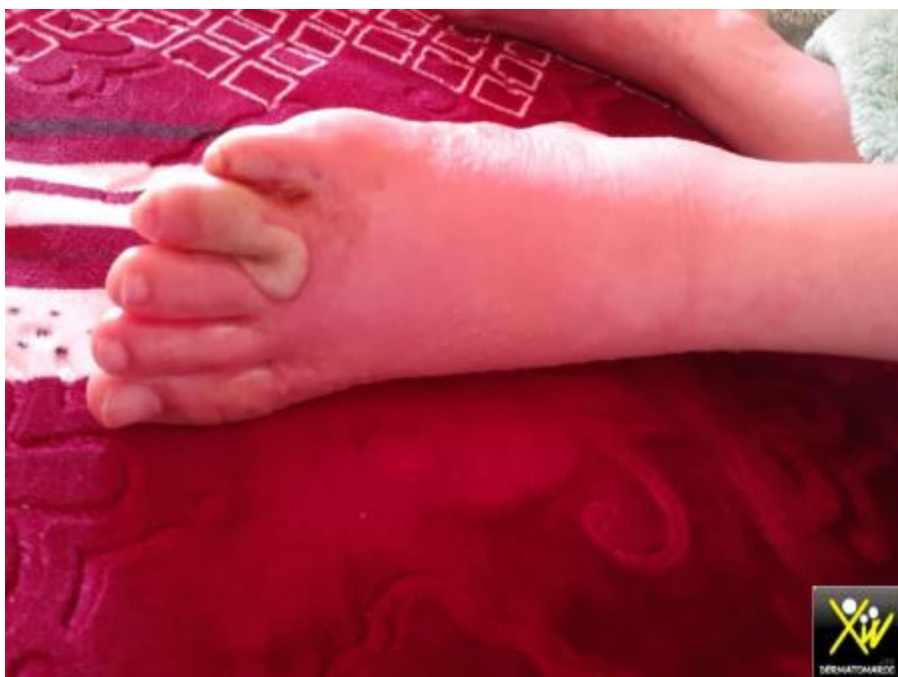

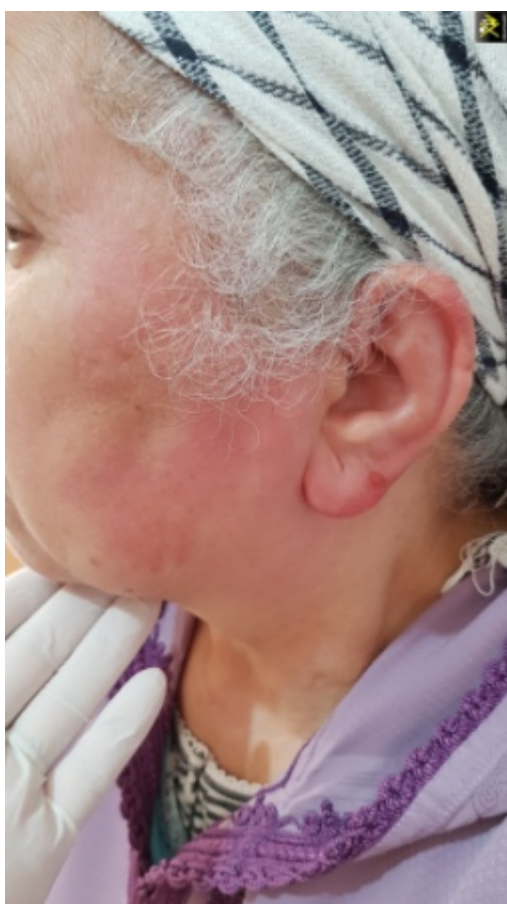

Flambée de taches rubis et d'hémangiomes:



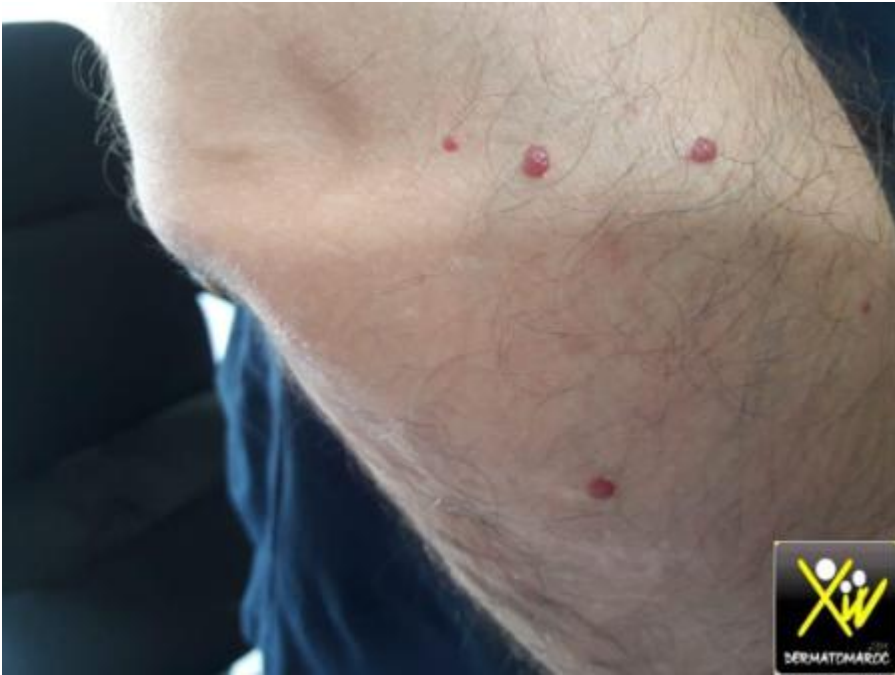

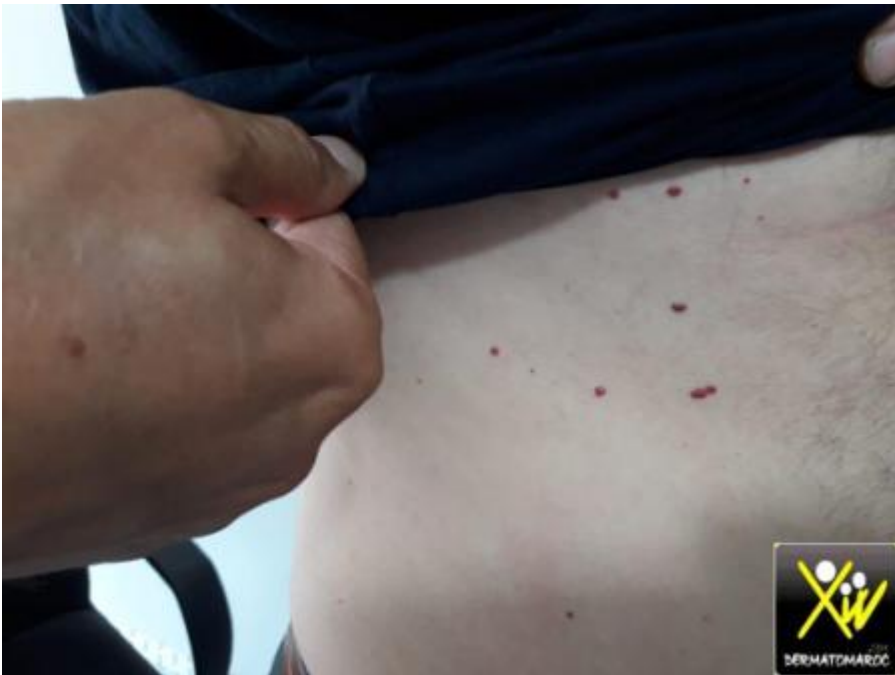

Erythrodermie sèche





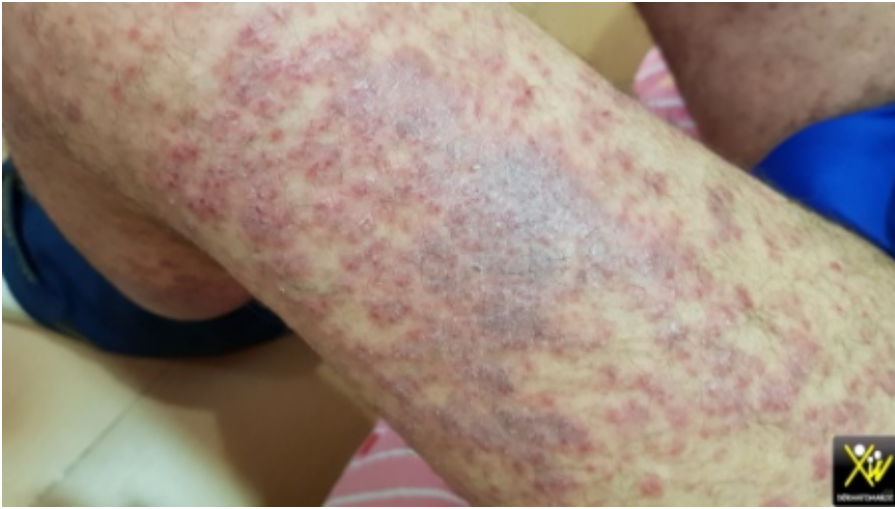

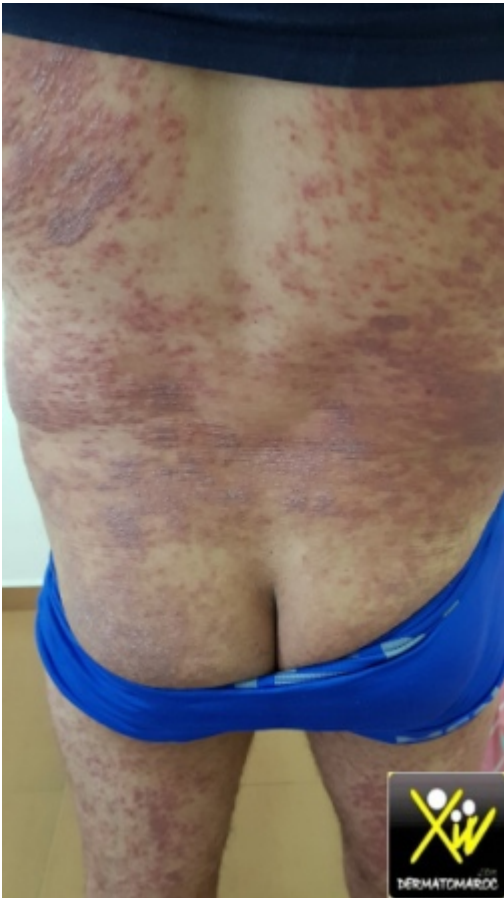

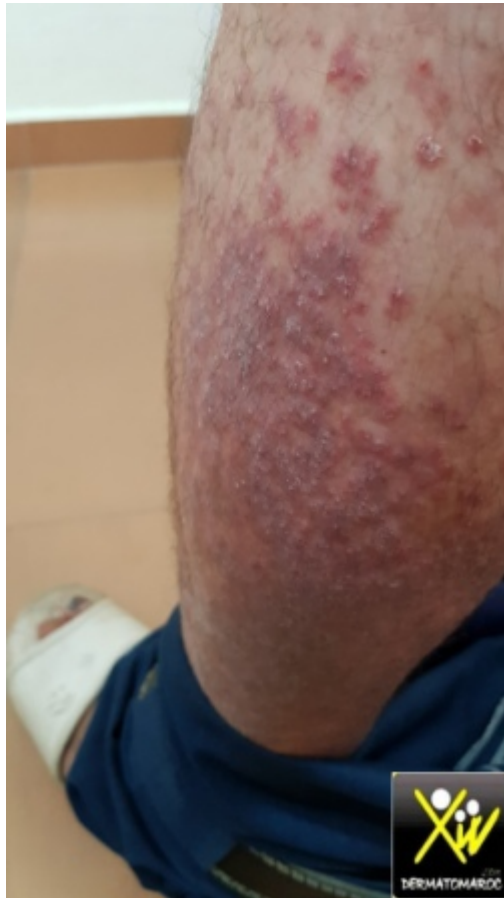

Psoriasis pustuleux:





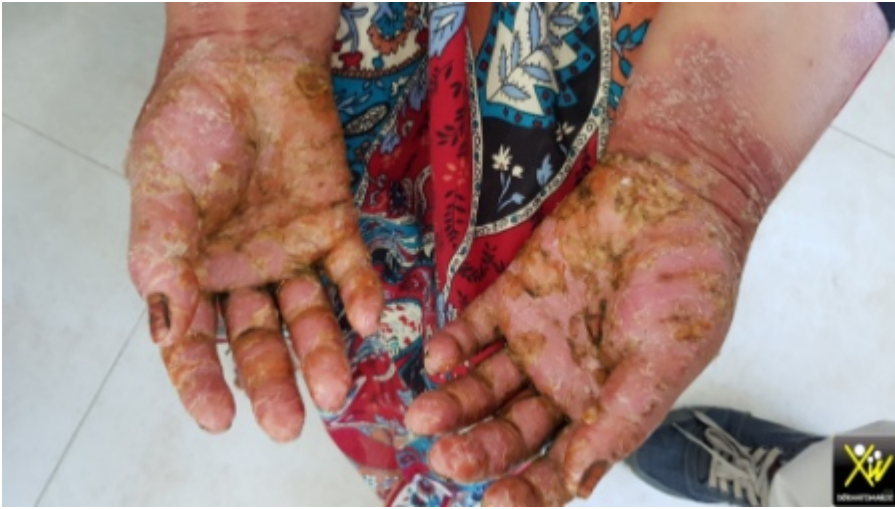

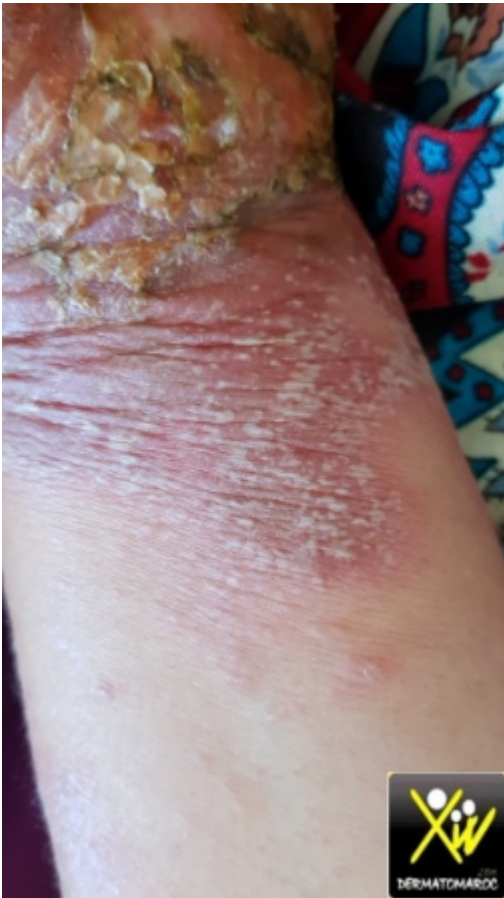

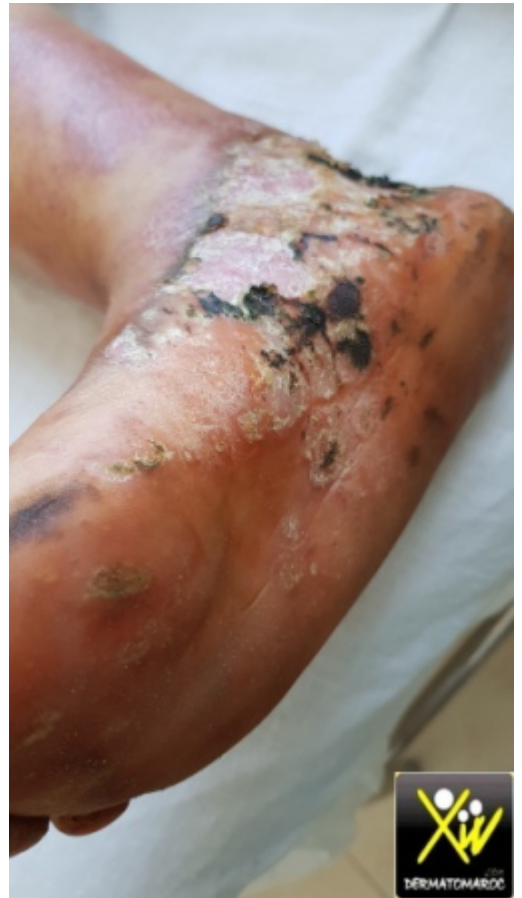

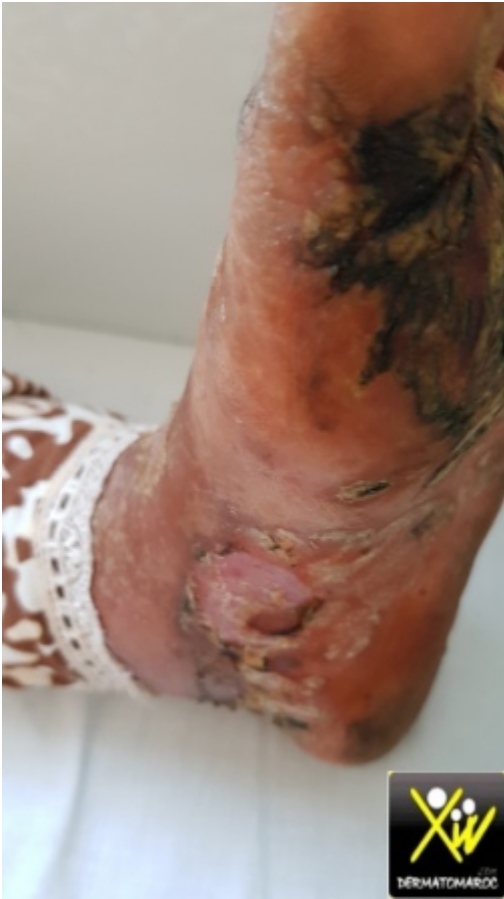

Sarcome de Kaposi suspendu





