

# Cocktail de macules brunes et blanches.

Ce patient consulte pour un Cocktail de macules brunes et blanches.



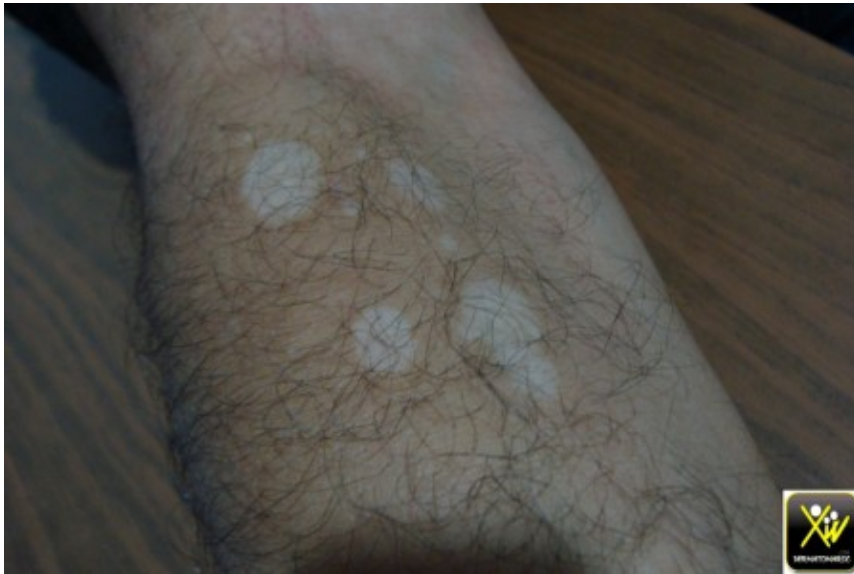

Cocktail de macules brunes et blanches.



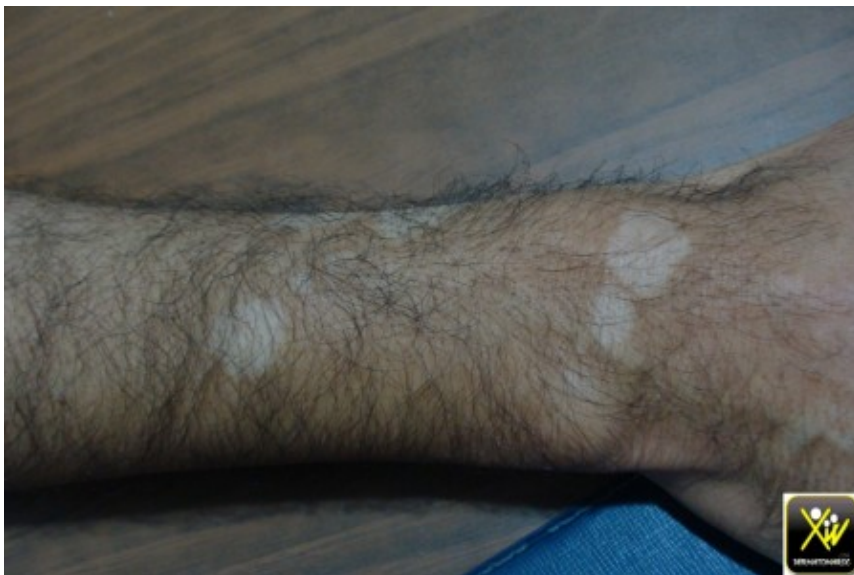

Cocktail de macules brunes et blanches.



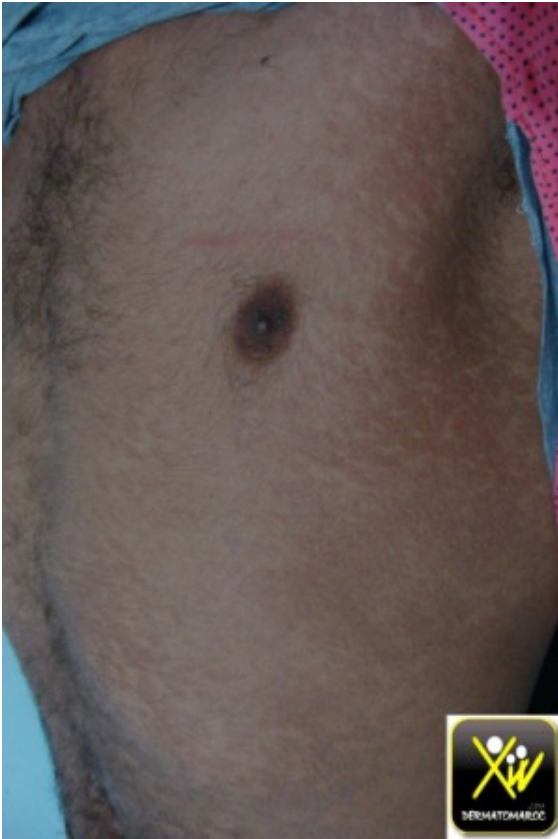

Macules brunes.

Quel est votre diagnostic?

**Conduite pratique (solution)**

**Conduite pratique (solution)**

Pityriasis versicolor. Le traitement par antimycosiques en gel moussant. Une exposition solaire est conseillée pour pigmenter les lésions blanches.