

# Cocardes récidivantes !



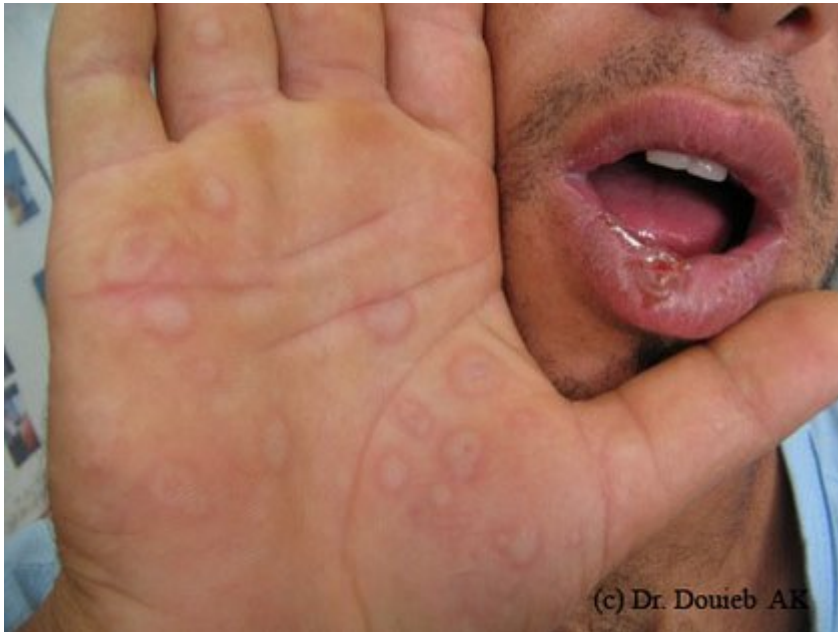

Un jeune homme consulte pour une éruption en cocardes, faite de papules et de vésiculo bulles palmo plantaire récidivantes à chaque récurrence herpétique. Quel est votre diagnostic et que proposez vous ?

## **Conduite pratique (Solution)**

## **Conduite pratique (Solution)**

Erythème polymorphe

Topiques et bains antiseptiques pour les vésicules et les croûtes.

La prévention des poussées herpétiques par un antivirale per os peut être indiquée si les récurrences sont très fréquentes.

Eviction des causes de récurrences herpétiques (mordillement, ensoleillement, fièvre).