

# Chute des sourcils

Cette petite fille consulte pour une Chute des sourcils associée a



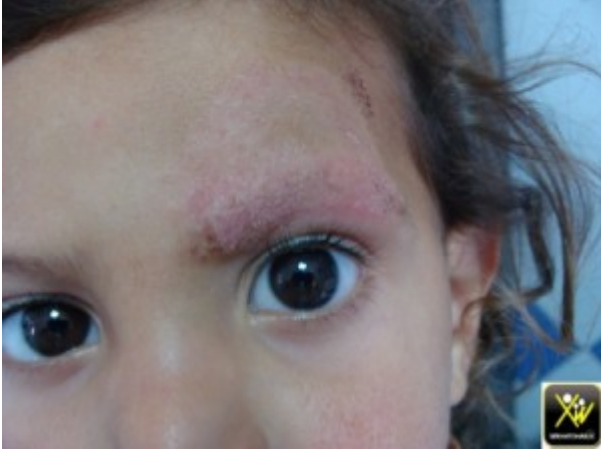

de l'érythème et a des squames. Le prurit est intense et la lésion s'étend rapidement.

Quel est votre diagnostic et votre conduite?

**Conduite pratique(solution)**

**Conduite pratique(solution)**

Dermatophytie

La teigne est très fréquente, surtout chez les enfants.

le traitement doit être instaure avant la confirmation mycologique et la chaîne de contamination doit être recherchée et rompue si possible. Dans ce cas un chaton contamine.

L'érythème squameux avec chute des cheveux chez un enfant est généralement dermatophytique. Le traitement doit être commencé avant toute confirmation mycologique.