

Dermatomaroc N7- 11y.

Dermatomaroc met en ligne la 7e mise a jour pour Souhaiter a tout le monde de bonnes vacances.

Vous y trouverez 8 nouveaux cas de pratique dermatologique



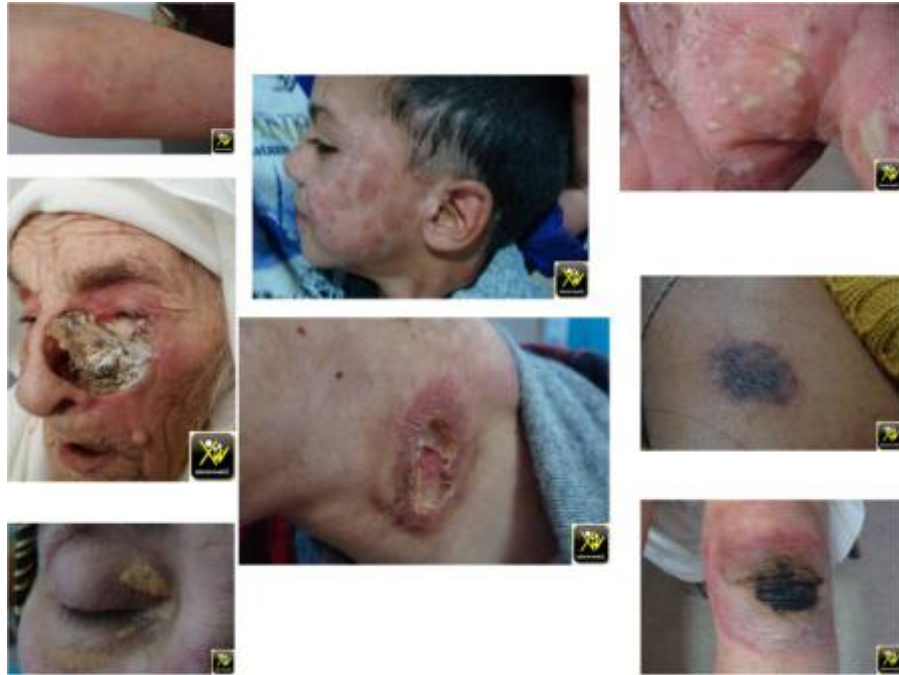

quotidienne.

Deux cas qu'il ne faut pas rater, et qu'il faut diagnostiquer au début.

Quatre cas qui nécessitent un bon interrogatoire.

Deux autres cas assez fréquents qu'il faut bien gérer.

Dernière mise a jour le 12-7-2018

Bonne navigation en compagnie de [Dermatomaroc](#).

Dr Douieb AK, dermatologue, webmaster.

Dermatomaroc N6- 11y.

Dermatomaroc met en ligne la 6e mise a jour pour:

- Souhaiter a tout le monde un bon mois sacré de Ramadan.
- dénoncer le massacre des palestiniens.
- et pour espérer un réveil de la conscience internationale.



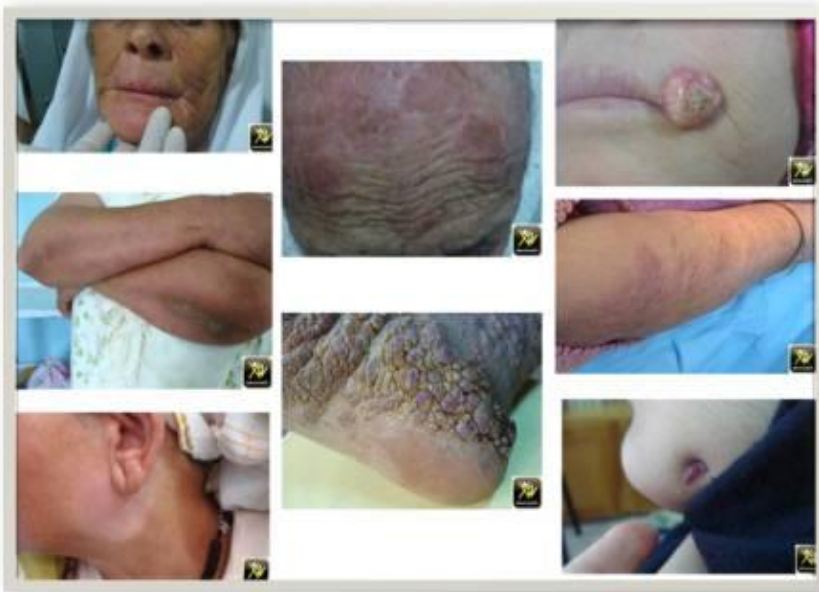

Dermatomaroc N6- 11y

Cette 6e mise a jour comporte:

- Un **syndrome febril cortico sensible.**
- Une **plaque achromique** a ne pas rater.
- Une **dermatose bulleuse** grave souvent diagnostiquée avec retard.
- Des **plaques chroniques qui risquent gros.**
- Une **dermatose camouflée** par les dermocorticoides.
- Deux cas de tumeurs cutanées: **la première** est violacée alors que **la seconde** d'évolution rapide.
- **Un abus des bagues.**

Dernière mise a jour le 19-5-2018

Bonne navigation en compagnie de Dermatomaroc.

Dr Douieb AK, dermatologue, webmaster.

Dermatomaroc N5 – 11y.

La 5eme mise a jour est speciale carcinome baso cellulaire.



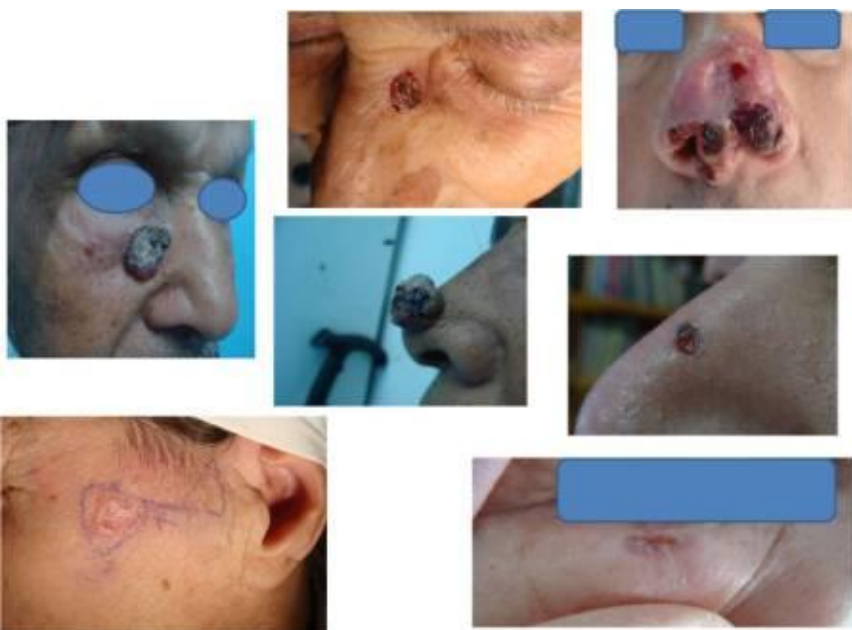

Dermatomaroc N 5- 11y

Dernire mise a jour le 04-4-2018

Bonne navigation en compagnie de [Dermatomaroc](#).

Dr Douieb AK, dermatologue, webmaster.

Dermatomaroc N4- 11ans.

Dermatomaroc met en ligne avec joie et plaisir la 4e mise a jour, vous y trouverez:

Trois conseils erronés:



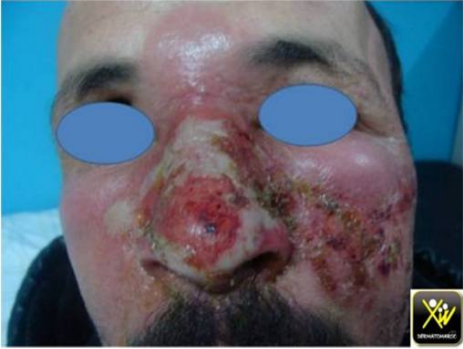

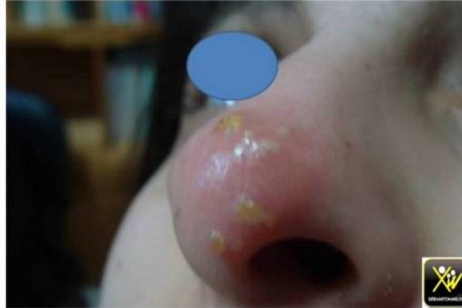

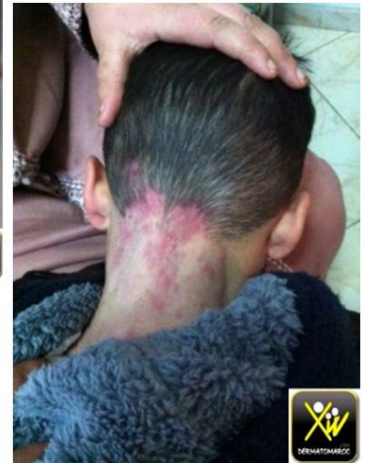

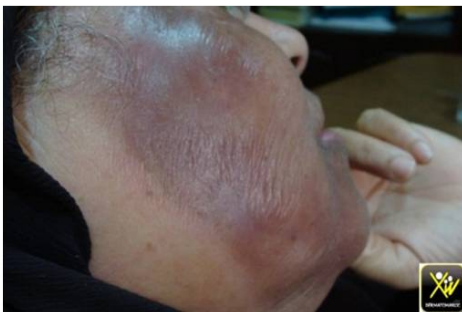

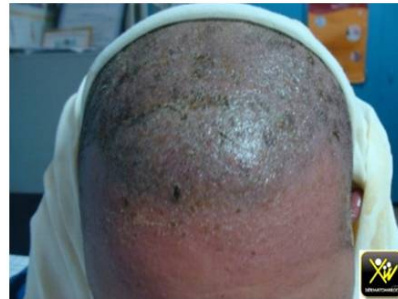

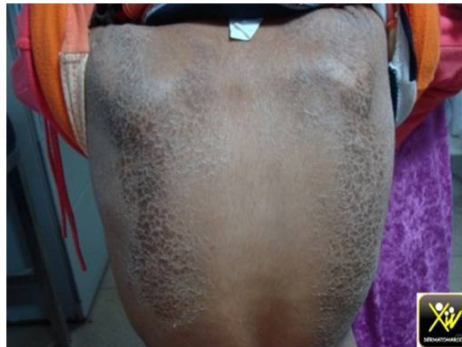

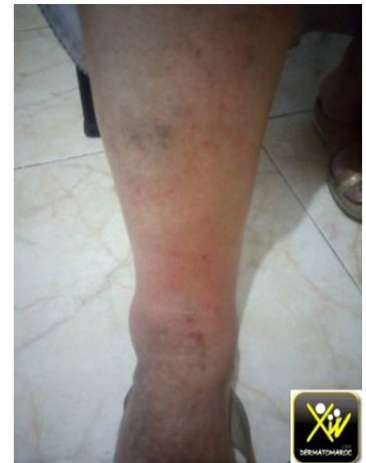

- Surtout ne pas rincer
- voila votre pommade.
- Pour avoir de l'appétit.

Quatre cas d'érythème a ne pas rater:

- Un érythème fixe
- le second est suintant
- Le troisième est fébrile
- le dernier est vesiculo pustuleux

Le dernier cas est des [plaques avec adenopathies](#).

Dernière mise à jour le 04-3-2018

Bonne navigation en compagnie de [Dermatomaroc](#).

Dr Douieb AK, dermatologue, webmaster.

Dermatomaroc N 3- 11 ans.

Chers tous, La 3ème mise à jour de dermatomaroc propose les



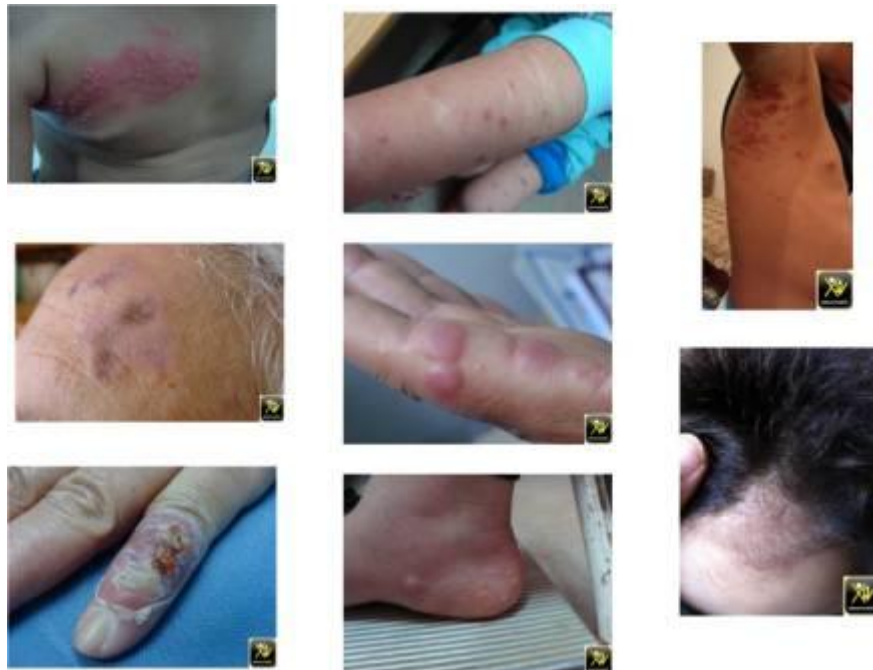

cas suivants:

Trois cas de dermatologie pédiatrique, le 1er est [douloureux](#), le 2d est [contagieux](#) alors que le 3e est une [surprise](#).

Une [triade](#) a ne pas rater.

Une [dermatose fébrile résistante](#) aux antibiotiques et qui peut être paraneoplasique.

Des [papules plantaires](#) asymptomatiques.

Deux cas de pathologie infectieuse.

Dernière mise à jour le 24-1-2018

Bonne navigation en compagnie de [Dermatomaroc](#).

Dr Douieb AK, dermatologue, webmaster.

Dermatomaroc N 2- 11 ans.

Dermatomaroc met en ligne le N°2 de la 11ème année de l'existence.



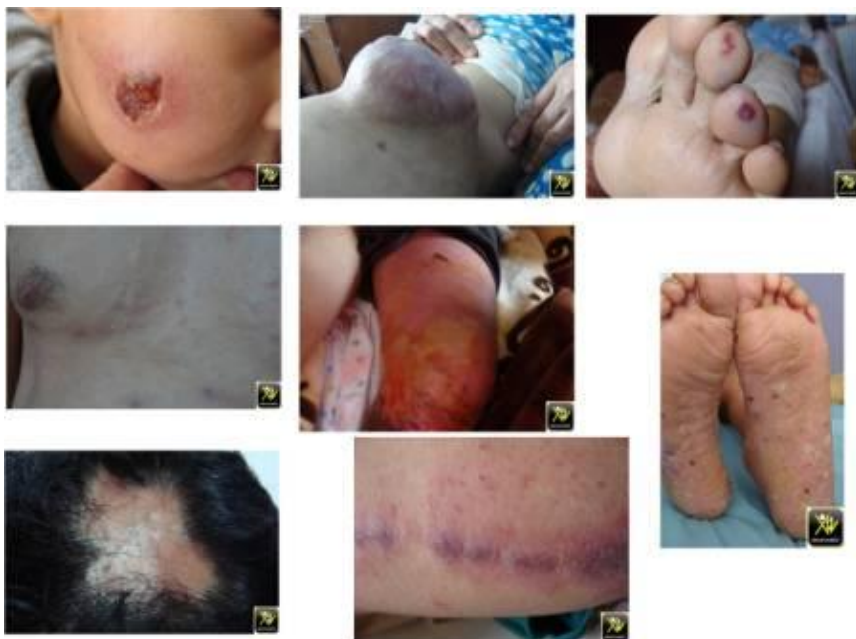

edito n 2, 11 ans

Vous y trouverez:

Trois cas pour diagnostic, le premier est grave mais pourrait être contrôlé par un régime approprié, l'autre est kystique. le dernier est alopeciant.

Deux urgences: l'une est cardiaque alors que l'autre est chirurgicale.

Un bouton résistant a connaitre.

Une tumeur de développement très rapide.

Une dermatose violacée.

Dernire mise a jour le 16-12-2017

Bonne navigation en compagnie de [Dermatomaroc](#).

Dr Douieb AK, dermatologue, webmaster.

Dermatomaroc N 1- 11 ans.

[Dermatomaroc](#) met en ligne le N1 de la 11 eme annee de cration et vous souhaite plein de bonheur et une bonne lecture de ce numro spcial ongle, huit cas sont expos:



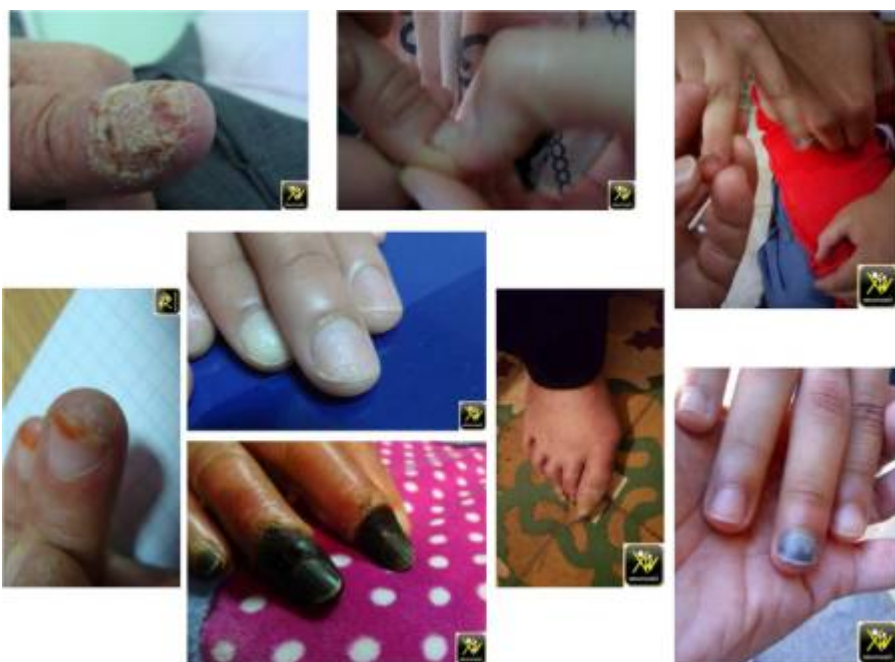

1. L'ongle douloureux

2. l'ongle [insensible](#)
3. l'ongle [dcolle](#)
4. l'ongle [en chute](#) spontane
5. l'ongle [en D](#) a coudre
6. l'ongle [maniaque](#)
7. L'ongle en [griatrie](#)
8. Le [psoriasis](#) unguale.

Dernire mise a jour le 03-11-2017

Bonne navigation en compagnie de [Dermatomaroc](#).

Dr Douieb AK, dermatologue, webmaster.

Dermatomaroc 9e update – 10y.

Dermatomaroc vous souhaite une joyeuse annee 1439

et met en ligne la 9eme mise a jour

Vous y trouverez



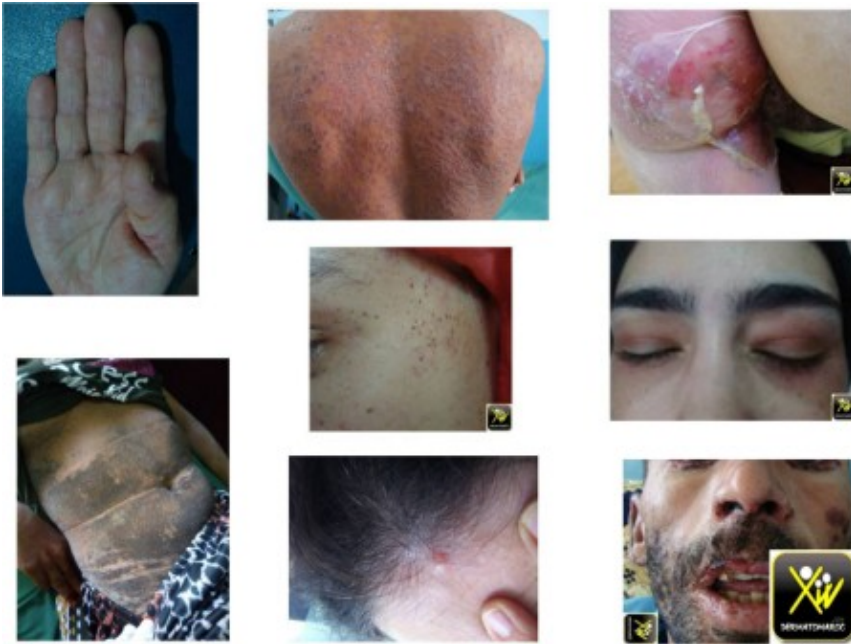

9eme update- 10y

Deux dermatoses secondaires a l'automédication: la première peut emporter le patient, la seconde le rendant en incapacité transitoire.

Deux dermatoses papuleuses: l'une associée a une dyspnee l'autre est caracteristique des peaux pigmentee

Deux dermatoses a ne pas rater: l'une diagnostiquée par l'interrogatoire, l'autre par la recherche du foyer en cause,

Deux dermatoses graves totalement opposées : la première est écailleuse alors que la seconde est en linge mouillée.

Derniere mise a jour le 24-09-2017

Bonne navigation en compagnie de Dermatomaroc.

Dr Douieb AK, dermatologue, webmaster.

Dermatomaroc 8e update -10y

Dermatomaroc met a votre disposition une mise a jour concentrée sur certaines pathologies génitales les plus fréquentes.



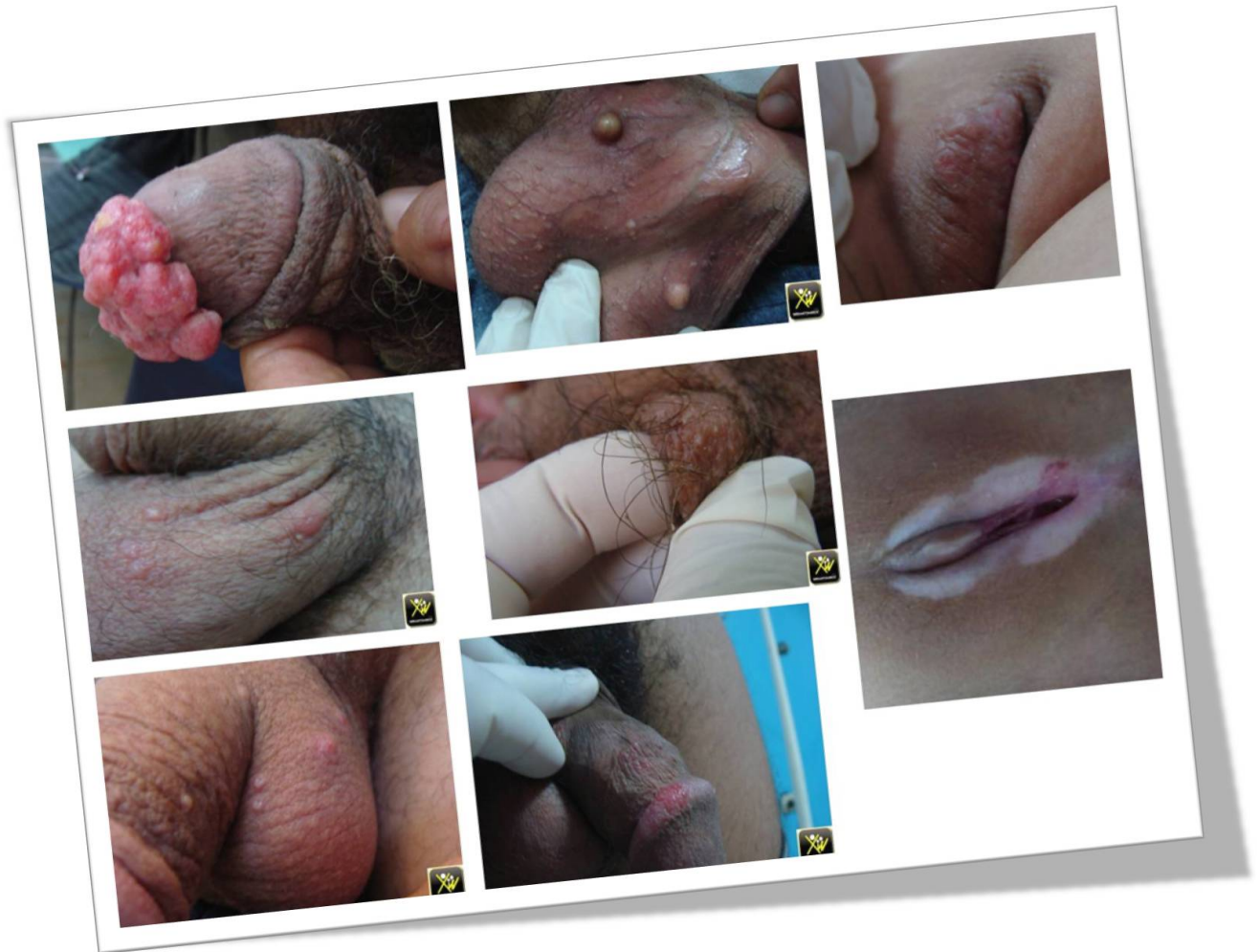

Vous y trouverez:

-Trois cas de « tumeurs »: l'une dure, la deuxième molle ombiliquée et la dernière très prurigineuse.

- Trois cas de prurit: le premier récidivant, le deuxième hémorragique et le troisième est un prurit à bestioles.

- Des vésicules cuisantes

- **Et Un cas** ou' il faut savoir s'arrêter!

Dermatomaroc vous souhaite de passer de joyeux vacances.

Derniere mise a jour le 26-07-2017

Bonne navigation en compagnie de Dermatomaroc.

Dr Douieb AK, dermatologue, webmaster.

Dermatomaroc 7e update- 10y

Dermatomaroc vous souhaite un Joyeux Ramadan et met en ligne la 7e mise a jour de cette 10e année d'existence.



7e maj 10

Dermatomaroc vous propose:

- Deux cas d'éruption palmaire récidivante, la premiere est localisée alors que la deuxieme est diffuse.
- Deux cas d'une pathologie assez frequente mais souvent meconnue: le premier est cutane, le deuxieme est de localisation muqueuse.
- Deux pigmentations toxidermiques: ungueale et le 2e

periorbitaire.

- Deux pathologie rares et handicapante: la 1e est a risque hemorragique, la 2e est caractérisée par une induration diffuse de la peau.

Bonne navigation en compagnie de Dermatomaroc.

Dr Douieb AK, dermatologue, webmaster.

Dernière mise a jour le 04 -06 -2017.