

Carcinome baso cellulaire ulcéré.

Le Carcinome baso cellulaire ulcéré, les perles peripherique sont caracteristiques.



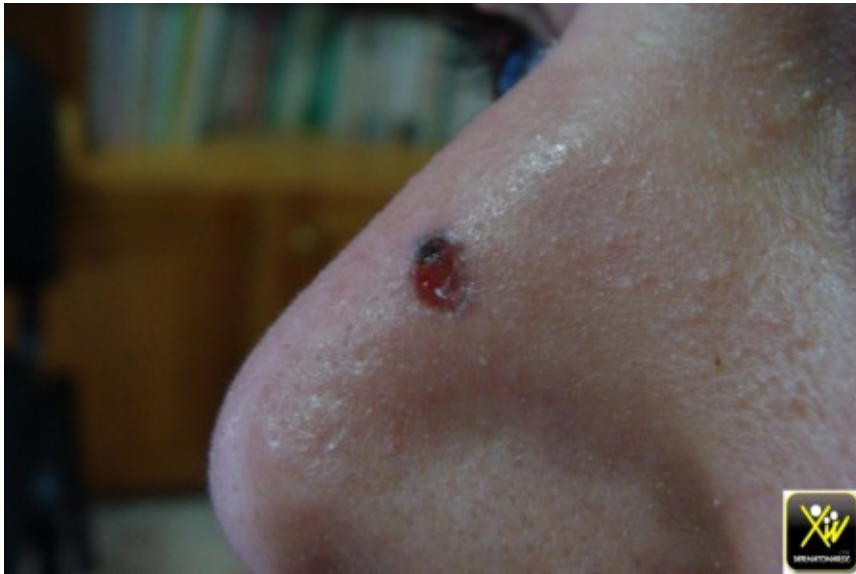

Carcinome baso cellulaire ulcéré.



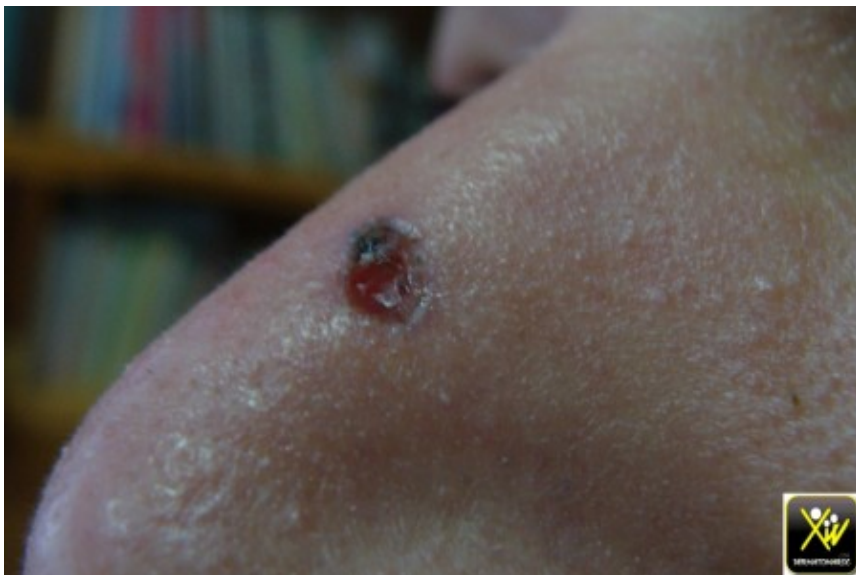

Carcinome baso cellulaire ulcéré.