

Carcinome baso cellulaire bourgeonnant.

Le Carcinome baso cellulaire bourgeonnant est parfois pediculé, l' exérèse est toujours suivie d'étude anapath.

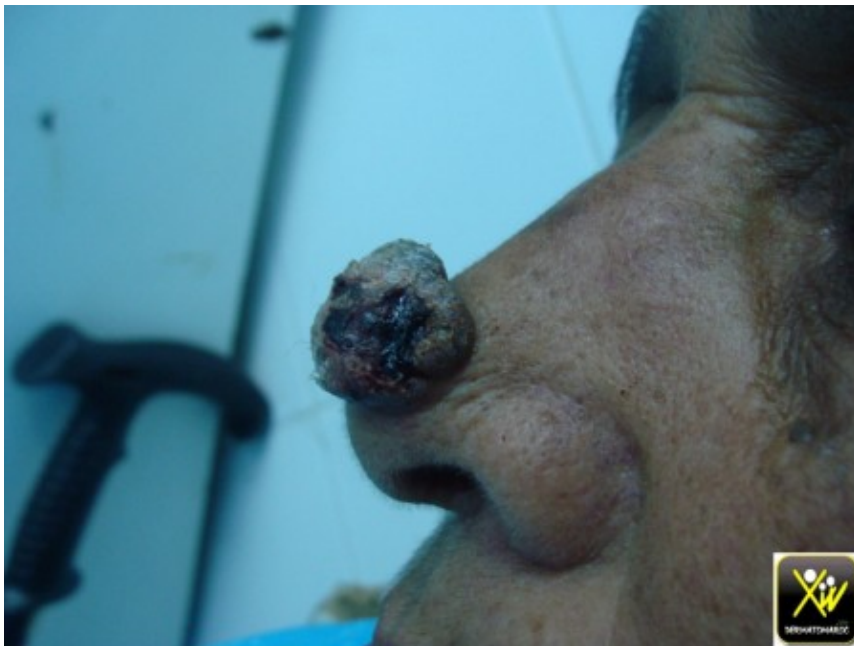

ebc bourgeonnant.

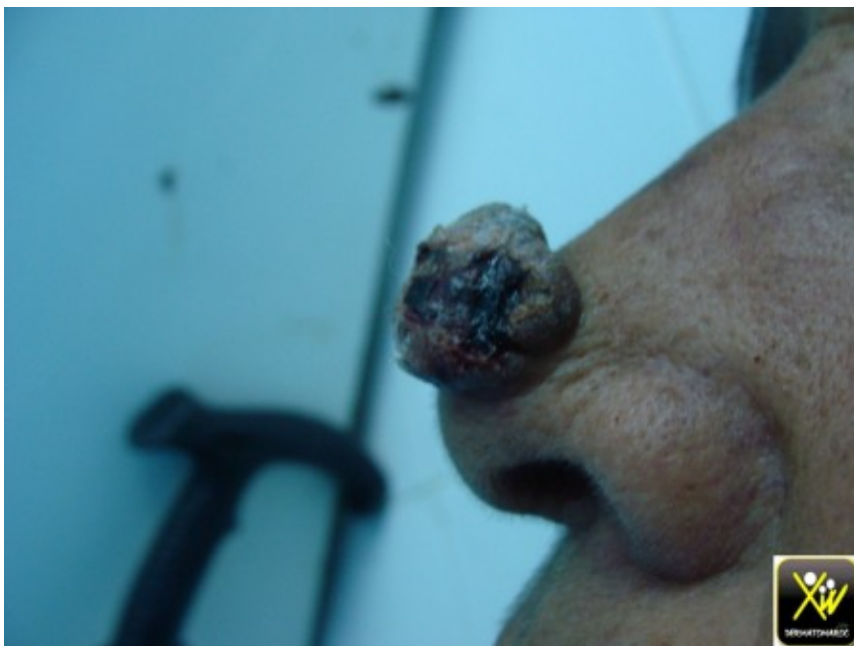

ebc bourgeonnant.

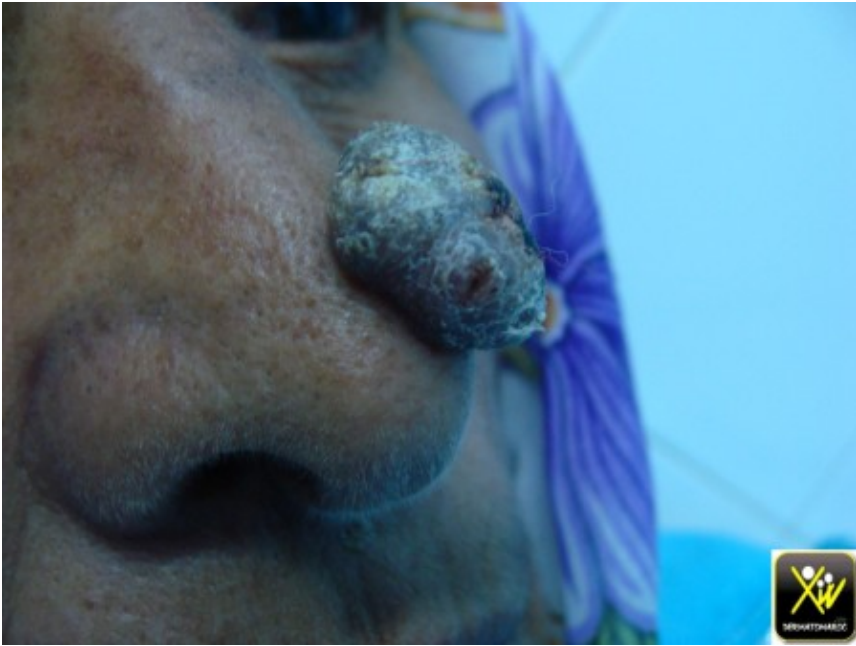

ebc bourgeonnant.

