

Actinomycose



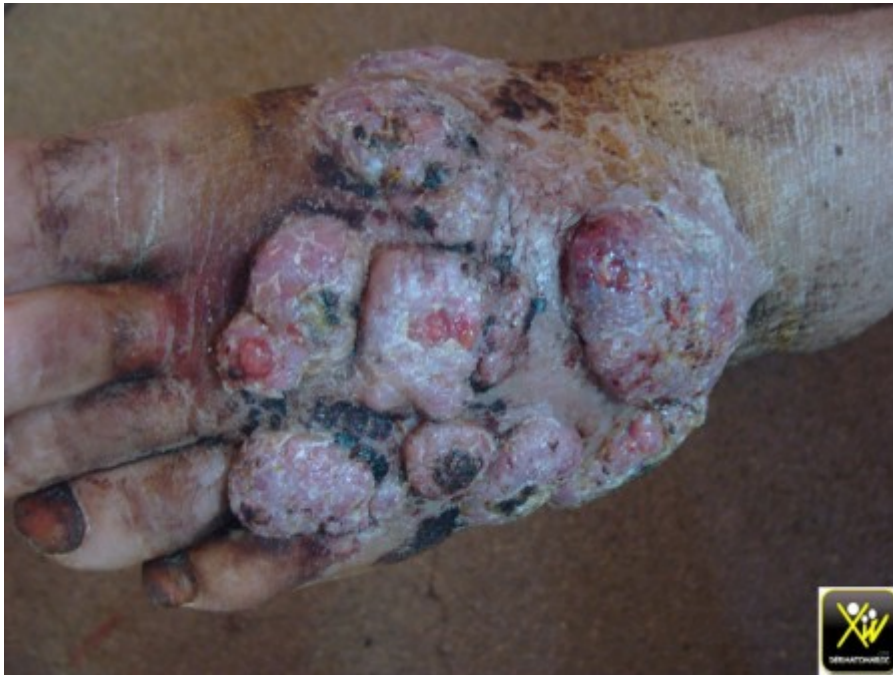

Ce patient est diabétique insulinodépendant, il est sous traitement antibactérien pour une atteinte pulmonaire, en développant cette tumeur bourgeonnante du dos du pied, on a pensé au pire; une biopsie profonde a été pratiquée, le résultat est une actinomycose.